



A Multi Specialty
Plastic
Surgery
Centre



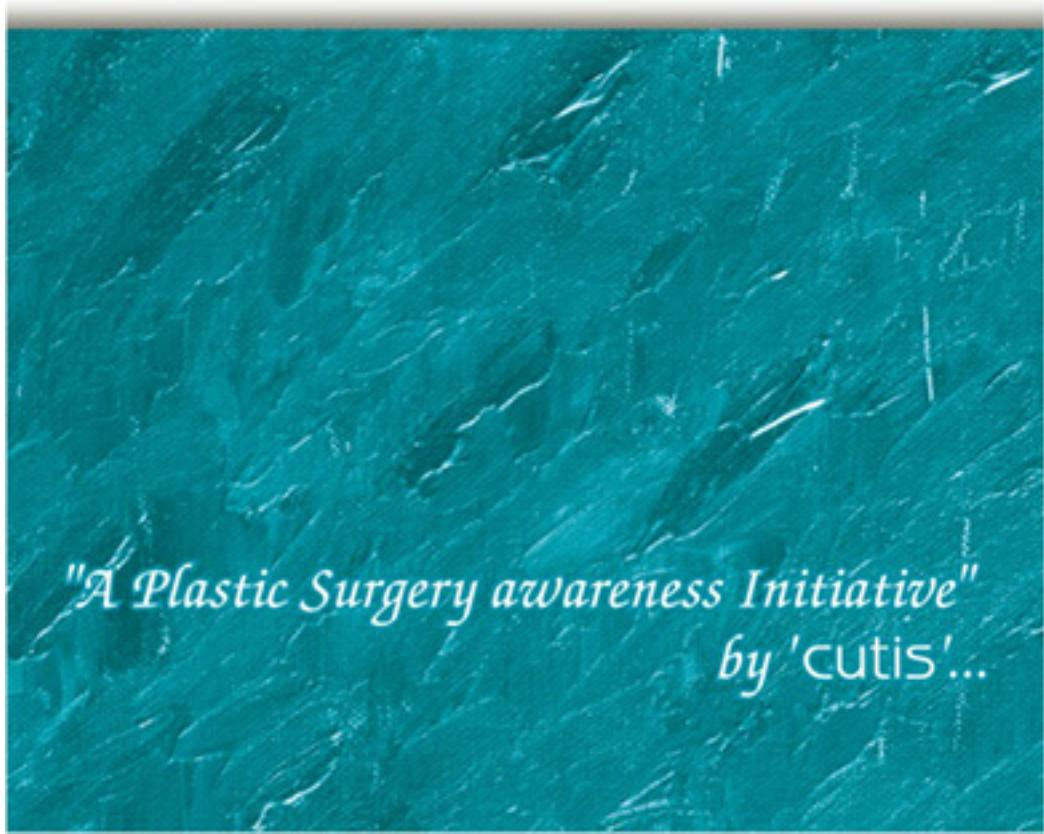

"A Plastic Surgery awareness Initiative"
by 'cutis'...

તા. ૦૧લી માર્ચ, ૨૦૦૮ ના રોજ 'ક્યુટીસ' નો શુભારંભ થયા પછી અત્યાર સુધીમાં ભગવાનની ફૂપા, વડીલોના આશીર્વાદ, મિત્રોની શુભેચ્છા અને સ્ટાફના સહકારથી અમે પ્લાસ્ટીક સર્જરી જેવા જીટીલ અને ખૂબ મહેનત તથા ધીરજ માંગી લે તેવા કેત્રમાં નોંધપાત્ર પ્રગતિ કરેલ છે.

પરંતુ આ પ્રગતિ અને વિકાસની સાથે મને એક વાતનું આશ્રય પણ થયું કે, પ્લાસ્ટીક સર્જરી વિશે મોટાભાગના લોકો તથા ઘણા અંશે ડૉક્ટરોમાં પણ મૂળભૂત જાણકારીનો અભાવ છે. તેના લીધે પ્લાસ્ટીક સર્જરી વિશે અમુક ગેરમાન્યતાઓ ખૂબ જ પ્રચલિત છે જેમકે...

- પ્લાસ્ટીક સર્જરી હંમેશા ઘણી ખર્ચાણ હોય છે.
- પ્લાસ્ટીક સર્જરીમાં મેડીકલેઇમ મળતો નથી
- પ્લાસ્ટીક સર્જરીની જરૂર માત્ર અમીર/પૈસાદાર વર્ગને જપડતી હોય છે, વગેરે....

આવી તથા આના જેવી ઘણી ખોટી માન્યતાઓનું ખંડન કરવા, તથા સામાન્ય લોકોમાં પ્લાસ્ટીક સર્જરી વિશે સાચી જાણકારી નો ફેલાવો થાય, તે માટે આ વિશેષ પરિચય પુસ્તિકા અમે 'ક્યુટીસ' દ્વારા પ્રગટ કરી રહા છીએ.

આ પુસ્તિકામાં અમે 'ક્યુટીસ' પર ઓપરેશન કરેલ અલગ અલગ પ્રકારના કુલ આઈ(૮) દર્દીના કેસની ચર્ચા કરેલ છે. દરેક દર્દીના ઓપરેશન પહેલાંના તથા ઓપરેશન પછીના શોટોચાફ તથા તેને લગતી અગત્યની માહિતી પણ સાથે આપેલ છે.

અમને આશા છે કે પ્લાસ્ટીક સર્જરી વિશે સમગ્ર સમાજમાં સાચી છકીકત ને ઉજાગર કરવામાં તથા અમને અમારું ધ્યેય પ્રાપ્ત કરવામાં આપનો સહકાર સદા મળતો રહેશે.

અમારું ધ્યેય પ્લાસ્ટીક સર્જરીની ઉત્તમ કલાની સારવાર વ્યાજબી ખર્ચમાં અને શ્રેષ્ઠ પરિશામ સાથે સમાજના તમામ વર્ગના દર્દીઓ માટે ઉપલબ્ધ કરાવવાનું છે.



ડૉ. ચિંતન કે. પટેલ

● એકેડેમીક ક્વોલિફીકેશન્સ :

ઓમ.બી.બી.ઓસ.

બી.જે. મેડીકલ કોલેજ,
અમદાવાદમાંથી ચુબાઉટ ફર્ટ ક્લાસ સાથે. (1998)

ઓમ.ઓ.સ. (જનરલ સર્જરી)

બી.જે. મેડીકલ કોલેજ,
અમદાવાદમાંથી ફર્ટ ક્લાસ સાથે. (2001)

ઓમ.સી.ઓ.ચ. (પ્લાસ્ટીક સર્જરી)

યુનિવર્સિટી ફર્ટ (ગોલ્ડ મેડાલિસ્ટ),
શારાબેન હોસ્પિટલ, એન. એચ. એલ., મુનિસિપલ
મેડીકલ કોલેજ, અમદાવાદ (2005)

ડીપ્લોમેટ ઓફ નેશનલ બોર્ડ (ડી.ઓન.બી.) પ્લાસ્ટીક સર્જરી
નેશનલ બોર્ડ ઓફ એક્ઝામ્નેશન્સ,
ન્યૂ ડિલ્હી. (ડીસેમ્બર 2006)

ફેલોશીપ : હેન્ડ, ટ્રોમા & માઇકોવાર્કયુલર સર્જરી
ઝંગા હોસ્પિટલ, કોઈભતૂર (ફેબુઆરી 2006)

ફેલોશીપ : કોલેમેટિક & લેસર સર્જરી

વસુધન અર્જિન કોલેમેટિક & લેસર સર્જરી સેન્ટર, મુંબઈ.
(એપ્રિલ 2008 થી સપ્ટેમ્બર 2008)

● વીડીટોંગ પ્લાસ્ટીક સર્જન :

● દર પહેલા મંગળવારે : શ્રી લેઓવા પટેલ ટ્રસ્ટ લોસ્ટિટલ, ભૂજ

● બીજા અને ચોથા મંગળવારે : સી. જે. લોસ્ટિટલ, સુરેન્દ્રનગર.

● કોર્પોરેટ એટેચમેન્ટ્સ :

સ્ટોર્ન લોસ્ટિટલ, મેમનગર, અમદાવાદ.
સીમ્સ લોસ્ટિટલ, સાયન્સસીટી રોડ, અમદાવાદ.
એપોલો લોસ્ટિટલ, અમદાવાદ.

• Facial injury

આશરે ૩૫ વર્ષ ઉભરના એવા આ દર્દીને અકસ્માતે એકટીવા સ્લીપ થઈ જતાં ચહેરા પર ઘણા બધા ઉજરડા (abrasions, friction burns) તથા ધા (lacerations) પડેલ. આ ઉપરાંત રોડ પરની ધૂળ, કચરો વગેરેને લીધે ચહેરો ખરડાઈ જતાં તેમને ચહેરો કાયમ માટે કુરૂપ બની જો તેવો ખૂબ જ ડર લાગતો હતો.

'ક્યુટીસ' પર તાત્કાલિક તેમના ચહેરાની ઈજાની ખાસ્ટીક સર્જરી કરવામાં આવેલ. સર્જરીના એક વર્ષ પછીના શોટોયાફમાં દેખાય છે તેમ, તેમનો ચહેરો પહેલાં જેવો જ નોર્મલ થઈ ગયેલ.



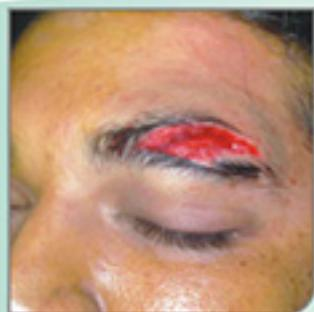

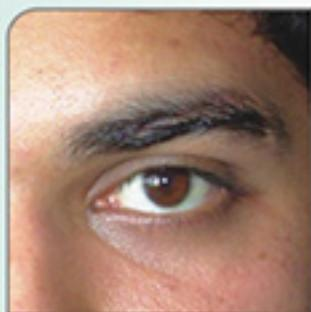

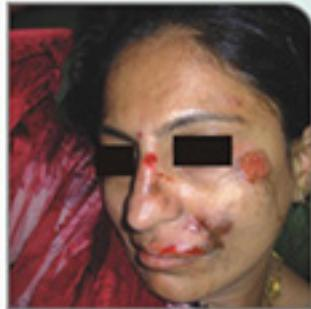

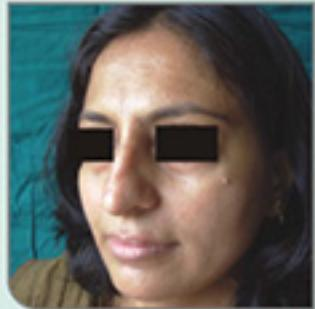

• Eyebrow CLW

એન્જુનીયરીંગના વિધાર્થી એવા આ દર્દીને બાઈક સ્લીપ થવાથી ડાબી બાજુની અંખની નેશ (eyebrow) પર ગંભીર અને ખૂબ ઉડી ઈજા થયેલ. આ ઈજાને લીધે લગભગ આખી નેશ, ખોપરી (frontal bone) સુધી બે ભાગમાં વિભાજીત થઈ ગયેલ.

કોસ્મેટીક રીતે ખૂબ અગત્યના એવા આ ભાગમાં ઈજાનું નિશાન ન દેખાય, તે માટે નેશના દરેક વાળના મૂળને બચાવીને તેના ટાંકા (stitches) લેવામાં આવેલ. આટલી ખરાબ ઈજા છતાં, ઓપરેશન પછીના શોટોયાફમાં માત્ર નજીવો સ્કાર જ દેખાય છે.

• Mole

ઘણાં લોકોના ચહેરા પર જોવા મળતા આવા મસા (mole) ને દૂર કરવાની સર્જરી 'ક્યુટીસ' પર લોકલ એનેસ્થેસીયામાં જ કરવામાં આવે છે. આ પ્રકારના ઓપરેશનમાં ઓપરેશન માટે મૂકવામાં આવતો ચેકો (incision) ચહેરાની રેખાઓ ને એકદમ સમાંતર મૂકવામાં આવે છે. તેથી ચોકસાઈપૂર્વક મસો દૂર કર્યો પછી અને ટાંકા લીધા પછી પણ તેનું કોઈ નિશાન દર્દીના ચહેરા પર દેખાતું નથી.





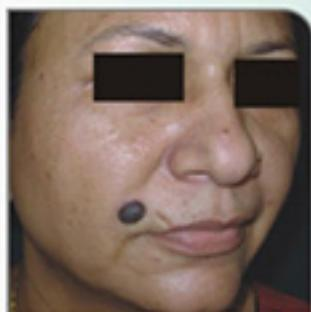

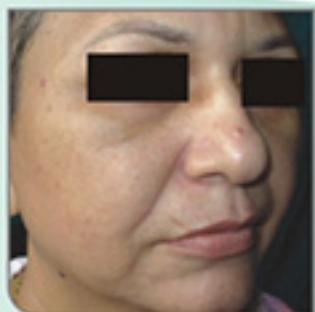

Team "cutis"



ડૉ. પ્રતિક શાહ (એનેસ્થેટિસ્ટ) અને ડૉ. ચિંતન પટેલ
તથા 'ક્યુટીસ'નો સમગ્ર સ્ટાફ

• Sebaceous cyst

લગભગ સોપારી જેવડી સાઈઝની આ ગાંઠ ઘણા વરસથી ધીમે-ધીમે વધીને ખાસી મોટી થઈ ગયેલ. મેડીકલની ભાષામાં તે sebaceous cyst પ્રકારની બિનજેરી ગાંઠ તરીકે ઓળખાય છે.

આ ગાંઠને કાઢવા માટે આઇબો જેવા અગત્યના ભાગ પર ઓપરેશનનો ચેકો (incision) એવી રીતે મૂકવામાં આવેલ કે જેથી એકપણ વાળના મૂળને ઈજા ન પહોંચે. અને પરિણામત્રપે, ઓપરેશનના ર મહિના પછી આવડી મોટી ગાંઠ ને દૂર કર્યા પછી પણ તેનું નિશાન (scar) ક્યાંય જોવા મળતું નથી.



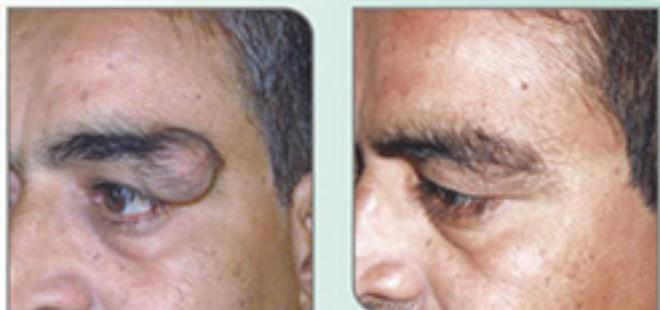

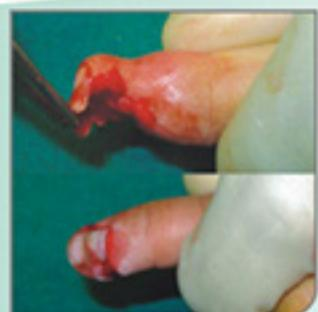

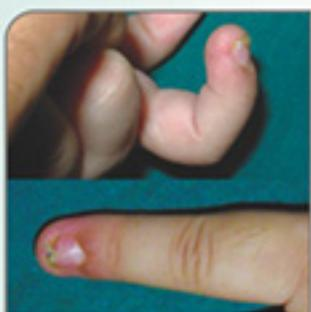

• Fingertip injury

માત્ર ૧૧ મહિનાના બાળકની અંગળી રમતાં-રમતાં ટેબલના ડ્રોઅરમાં ચગદાઈ જવાથી ખરાબ પ્રકારની (crush injury) ઈજા થયેલ. ઈજા પછી તુરંત (૧-૨ કલાકમાં) જ તેને 'ક્યુટીસ' પર લાવવામાં આવેલ.

કદાચ જ બચી શકે તેવા અંગળીના ટેરવાને નીડલ (k-wire) તથા અત્યંત પાતળા દીરાની મદદથી મૂળ ત્યાને ખૂબ ચોકસાઈપૂર્વક ગોઠવવામાં આવેલ. ઓપરેશનના ર મહિના પછીના ફોટોગ્રાફીમાં દેખાય છે તે પ્રમાણે બાળકની અંગળીનું ટેરવું ૬૫% પરિણામ સાથે સરસ થઈ ગયેલ.

• Hairy nevus

બહુજ ઓછા લોકોમાં જોવા મળતી આવી તકલીફ જમજાત ખોડ નો જ એક પ્રકાર છે. મેડીકલ ભાષામાં આને hairy nevus અને સામાન્ય ભાષામાં લાખું કહેવાય છે.

પ્રસ્તુત કેસમાં કાનની ત્વચા પર આવેલ આવા લાખાને અત્યંત ચોકસાઈથી દૂર કરી તે જગ્યાને પેશાની પોતાની જ ચામડી (skin graft) મૂકવામાં આવેલ. ખૂબ જ ચીવટપૂર્વક કરેલ આવા અધરા ઓપરેશનનું સુંદર પરિણામ મળેલ, જે ઓપરેશન પછીના ફોટોગ્રાફીમાં જોઈ શકાય છે.



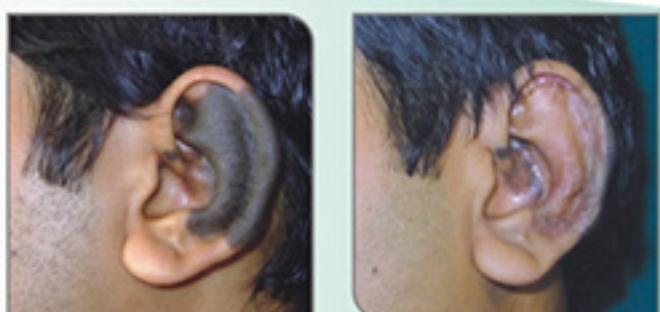

• Vitiligo

સંકેદ ડાધ અથવા તો કોઠ તરીકે ઓળખાતી આ બિમારીને મેડીકલ ભાષામાં વિટીલીગો કહેવાય છે. જ્યારે આવા ડાધ પર દ્વાનો કોઈ જ શયદો ન થાય, ત્યારે તેને પ્લાસ્ટિક સર્જરી દ્વારા મટાડી શકાય છે.

પ્રસ્તુત કેસમાં ‘મીલેનોસાઇટ ટ્રાન્સફર’ નામની પ્લાસ્ટિક સર્જરી વડે સંકેદ ડાધ (વિટીલીગો) દૂર કરવામાં આવેલ.



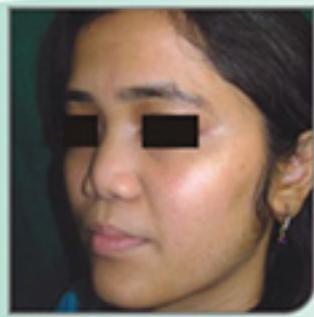

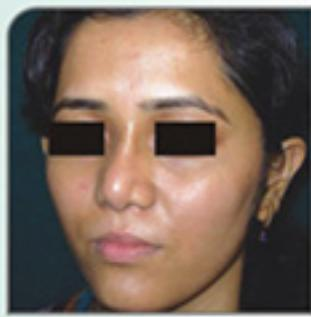

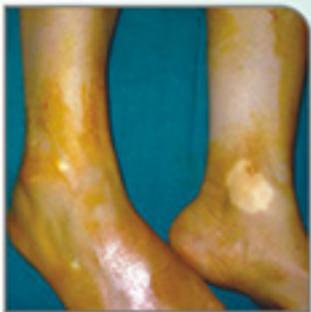

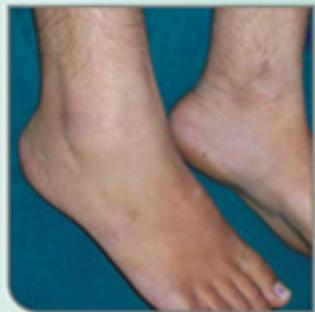

• Rhinoplasty

ત્રાંસુ નાક, ચીંબું નાક અથવા તો નાકના દેખાવને લગતી બીજી અનેક સમસ્યાઓ માટે ‘રાઇનોપ્લાસ્ટી’ નામની પ્લાસ્ટિક સર્જરી આશીર્વાદરૂપ છે.

‘ક્યુટીસ’ પર કરેલા આવા ‘રાઇનોપ્લાસ્ટી’ ઓપરેશનનું સુંદર પરિણામ શૈઠોચાંસમાં જોઈ શકાય છે. નાકના દેખાવમાં સરસ ફેરફાર થયા પછી પણ ઓપરેશનનું કોઈ નિશાન (scar) ક્યાંય દેખાતું નથી.

- ઓપરેશન અત્યંત ચોક્સાઈપૂર્વક કરવાથી તેના ટાંકામાં રઝ બહુ જલદી આવે છે. તેના લીધે ચહેરાના ઓપરેશનના માત્ર ઉર કલાકમાં જ ટાંકા કાઢી નાખવામાં આવે છે. જેથી નિશાન (scar) નહીંવત જ દેખાય છે.
- અમારા નિષાંત એનેસ્થેટીસ્ટ ડોક્ટર દ્વારા ખૂબ જ ચોક્સાઈ અને સલામતીપૂર્વક એનેસ્થેસીયા આપવામાં આવે છે.

અંતમાં, અમારા નખ અભિપ્રાય પ્રમાણે, શરીરના કોઈપણ ભાગમાં ખાસ કરીને ચહેરા તથા હાથ પર થતી દરેક ઈજા (soft tissue injury) માટે તાલ્કાલિક (ઈજાના ફથી ઉર કલાકમાં) નિષાંત પ્લાસ્ટિક સર્જનના અભિપ્રાય મુજબ ઓપરેશન કરાવવાથી તેનું ઉત્તમ પરિણામ મળે છે.

‘ક્યુટીસ’માં ચહેરાની, હાથની તથા શરીરના કોઈપણ ભાગની દરેક પ્રકારની ઈજા તથા અન્ય તમામ પ્રકારની પ્લાસ્ટિક અને કોસ્મેટિક સર્જરીમાં શ્રેષ્ઠ પરિણામ મેળવવામાં આવે છે. કારણકે,

- અનુભવી અને નિષાંત પ્લાસ્ટિક સર્જન દ્વારા જ દરેક ઓપરેશન કરવામાં આવે છે.
- દરેક ઈજાની ઓપરેશન દ્વારા તાલ્કાલિક સારવાર કરાય છે.
- ચહેરાના તથા હાથની ઈજાના (facial & hand injury) દરેક ઓપરેશનમાં જર્મનીના કાર્લ ઝીસ (carl zeiss) મેન્નિકાયીંગ લૂપ 4-X નો ઉપયોગ કરવામાં આવે છે.
- આધુનિક ઈન્જિનીયરિંગ તથા જંતુરહિત ઓપરેશન થીએટરમાં અત્યંત સૂક્ષ્મ દોરા (suture material) નો જ ઉપયોગ કરવામાં આવે છે.

તા. ક. : ઉપર જણાયેલી દરેક પ્રકારની ઈજા માટેની પ્લાસ્ટિક સર્જરીના ઓપરેશનનો ખર્ચ મેડીકલેઇમમાં મળવાપાત્ર છે.



પ્લાસ્ટિક સર્જરી અને કોષ્મેટિક સર્જરી સંબંધિત જાણકારી
માટે, ડાયલ કરો હેલ્પ લાઇન નં...

૦૮૭૨૫૬૬૬૫૨૬,

૦૭૯-૩૦૧૨૪૦૫૪, ૦૭૯-૩૦૧૨૪૦૫૫

અથવા તો જુઓ વેબસાઈટ...

www.cutis.co.in

www.cutiscosmeticplasticsurgery.com

અથવા તો ગૂગાલ પર સર્ચ કરો...

[cutis ahmedabad](#)



કચુટીસ કોષ્મેટિક પ્લાસ્ટિક સર્જરી સેન્ટર

૩૧૫-૩૧૬, સર્વોપરી મોલ, ભૂયંગાદેવ ચાર રસ્તા પાસે,
સોલા રોડ, અમદાવાદ-૩૮૦ ૦૬૧.

ઈ-મેઇલ: chintan@cutiscosmeticplasticsurgery.com